



UniversitätsKlinikum Heidelberg

Pat, ♀, 65 Jahre, AP-Symptomatik seit 25
Min,

12-Kanal-EKG:



12-Kanal EKG bei Aufnahme CPU, 19:42 Uhr



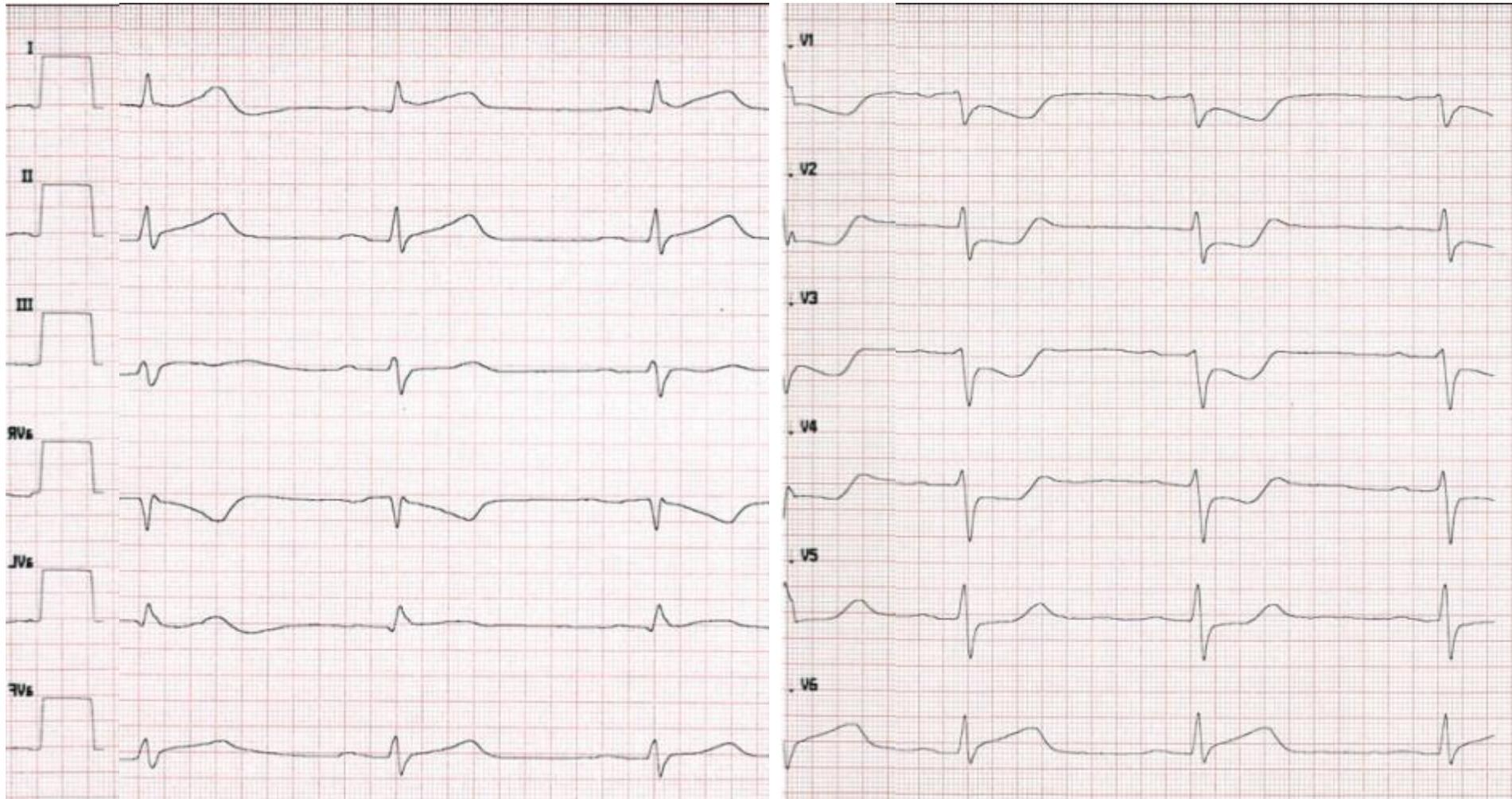

STEMI oder NSTEMI / iAP





Erweiterte Ableitungen





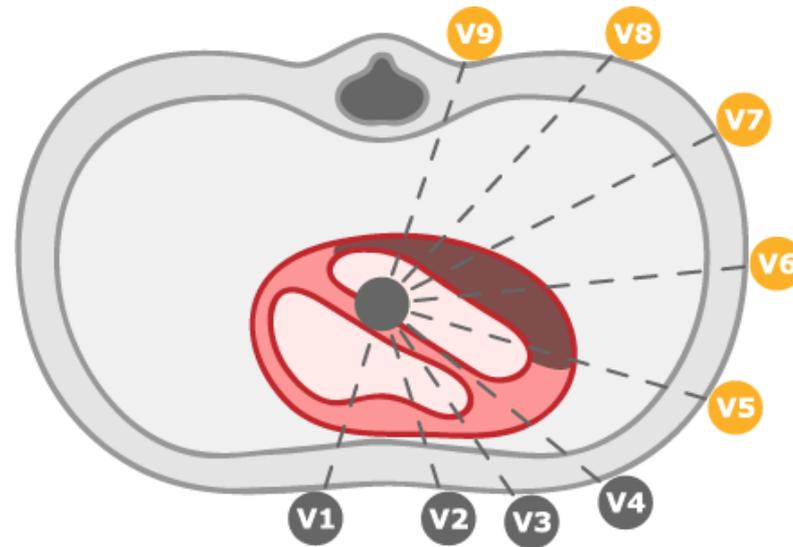

15-Kanal EKG bei Aufnahme CPU, 19:42 Uhr

